

Stangeskovene
v/Sten Ivar Tønsberg
Vikoddveien 137
1930 Aurskog

Deres ref.: Fallvilt ID: 1317361

Vår ref.: 2025-04-18517/V189

Dato: 31.07.2025

Prøvesvar til innsendelse mottatt 24.06.2025**Art:** Elg**Lokalitet:** Kaldåker, Aurskog-Høland kommune**Sjukdomshistorie:**

Kalven var blitt observert i live søndag kveld, trolig død dagen etter. Var mye spor og tråkk i området. Dette var like ved et bolighus og kua ble senest observert ved kalven ca en time før avhenting av kadaveret. Ser leie etter kua ca 1,5 meter unna kalven

Obduksjonsrapport:

Vi mottok en elgkalv, hannkjønn, i rustbrun pels og dårlig hold (31 kg). Kalven var dessverre betydelig kadaverøs. Ved ytre besiktigelse sås det at navlen var betent, med en del puss, og omkringliggende vev var nekrotisk (dødt) i en omkrets på 2,5 cm. Alle ledd var uten anmerkning og enkelte flått i ulike stadier, og endel spyfluelarver, ble funnet i pelsen.

I buken var det betydelige mengder av en tyntflytende, blodtilblandet væske, og lever, milt og nyre var betydelig kadaverøse og gassfylte, med nedsatt tekstur. Urinblæra var svært full med et blakket, fnokket innhold. Løpen var fylt med delvis koagulert melk. Vomma hadde normale mengder av et mørkebrunt, pastøst innhold, mens bakre tarmavsnitt hadde nedsatt tekstur på avføringen som var mørkegrønn og noe fuktig.

I brysthula såes også blodtilblandet væske, men betydelig mindre volum enn i bukhalen. Hjertet manglet fettvev og luftrøret var fylt av et hvitt skum i hele lengden ned til lungene, og disse var delvis stående og hadde enkelte små knuter.



Opplysninger om usikkerhet i kvantitative resultater kan fås ved å ta kontakt med laboratoriet. Resultatene gjelder kun for prøvene i svaret og for prøvene slik de ble mottatt. Svaret må ikke gjengis i utdrag uten skriftlig godkjenning.



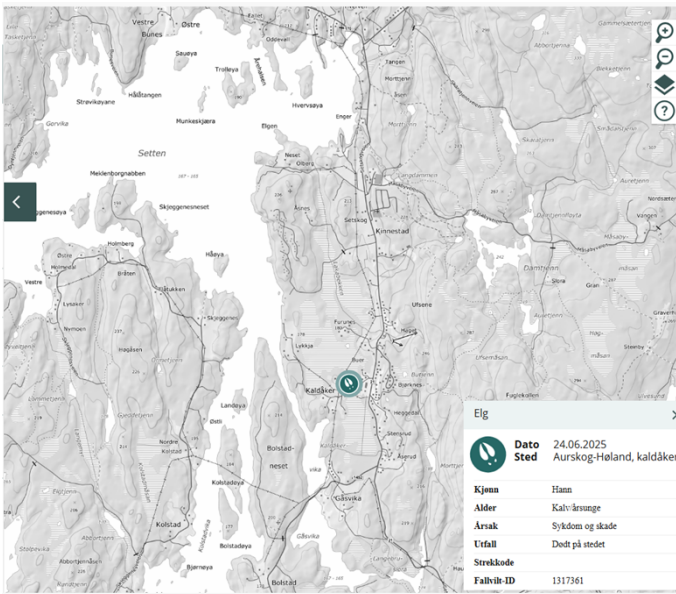

Bakteriologisk dyrkning fra bukhole, milt og urin gav rikelig vekst av *Clostridium septicum*, *Clostridium perfringens* og *Escherichia coli*

Diagnoser: Avmagring

Navlebetennelse

Rikelig vekst av bakteriene *Clostridium septicum*, *Clostridium perfringens* og *Escherichia coli* i bukhole, milt og urin

Kommentar: Kalven var avmagret og hadde en akutt navlebetennelse. Betennelsen i navlen *kan* ha forårsaket en blodforgiftning (sepsis), men dette er vanskelig å fastslå på grunn av den fremskredne forråtnelsesprosessen.

Prøver fra dyret inngår i videre forskning og oppdaterte resultater kan derfor framkomme på et senere tidspunkt.

Med hilsen

Knut Madslie
veterinær/seniorforsker
E-post: knut.madslie@vetinst.no

DETTE DOKUMENTET ER ELEKTRONISK GODKJENT

Opplysninger om usikkerhet i kvantitative resultater kan fås ved å ta kontakt med laboratoriet. Resultatene gjelder kun for prøvene i svaret og for prøvene slik de ble mottatt. Svaret må ikke gjengis i utdrag uten skriftlig godkjenning.